

IMAGEN EN LA MEDICINA

## Hallazgo incidental de pólipo gigante de la vesícula biliar Casual finding of a giant gallbladder polyp

Javier Martínez Navarro<sup>1</sup>

<sup>1</sup> Hospital General Universitario Dr. Gustavo Aldereguía Lima, Cienfuegos, Cuba

### Cómo citar este artículo:

Martínez-Navarro J. Hallazgo incidental de pólipo gigante de la vesícula biliar. **Medisur** [revista en Internet]. 2018 [citado 2022 Jun 29]; 16(4):[aprox. 1 p.]. Disponible en: <http://www.medisur.sld.cu/index.php/medisur/article/view/3819>

---

**Aprobado: 2018-07-03 11:21:50**

**Correspondencia:** Javier Martínez Navarro. Hospital General Universitario Dr. Gustavo Aldereguía Lima. Cienfuegos. Cuba [javiernn@jagua.cfg.sld.cu](mailto:javiernn@jagua.cfg.sld.cu)

Los pólipos de la vesícula biliar (PVB) son proyecciones de la mucosa hacia el lumen de la vesícula biliar, debido a depósitos lipídicos, procesos inflamatorios o neoplasias. Su hallazgo es frecuentemente incidental. Se presentan en

adultos aproximadamente de 1 a 4 %. Son lesiones generalmente asintomáticas y con potencial maligno. La imagen expone PVB hallado de manera casual durante la práctica de la autopsia clínica a un fallecido masculino de 82 años de edad. (Figura 1).



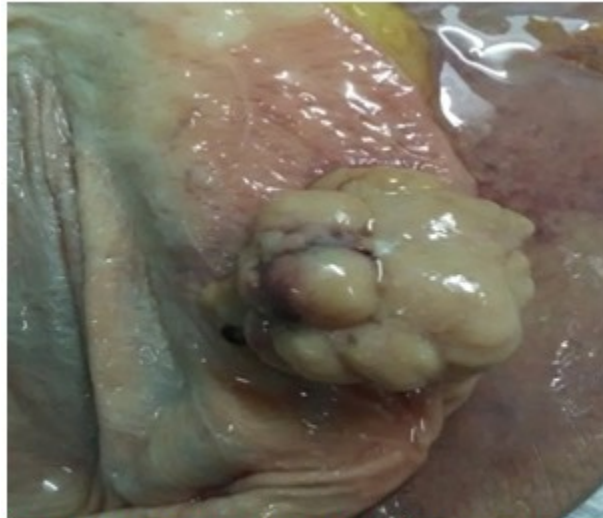

**Figura 1:** Pólipo gigante de vesícula biliar, sus dimensiones mayores fueron 3.6 x 3.4 cm.

## REFERENCIAS BIBLIOGRÁFICAS